



XXVI SZKOŁA REZONANSU MAGNETYCZNEGO

Diagnostyka zmian w obrębie
ośrodkowego układu nerwowego
oraz serca i dużych naczyń

Kierownictwo naukowe:

prof. Agata Majos

prof. Katarzyna Katulska

Hotel Warszawianka Centrum Kongresowe Jachranka
13-15.10.2022 r.

14 PAŹDZIERNIKA 2022 r.

PROGRAM SPOTKANIA

09:00 - 09:15 OTWARCIE XXVI SZKOŁY MR

09:15 - 11:15 SESJA I

1. Nowa klasyfikacja guzów mózgu – co powinniśmy wiedzieć? | Ewa Iżycka-Świeszewska
2. Perfuzja MR mózgu w codziennej praktyce klinicznej | Anna Zimny
3. Obrazowanie cardiac masses w MR | Katarzyna Katulska
4. Anatomia funkcjonalna I | Agata Majos

11:15 - 11:45 PRZERWA KAWOWA

11:45 - 13:15 SESJA II

1. Anatomia funkcjonalna II | Agata Majos
2. Obrazowanie glejaków po leczeniu | Edyta Maj
3. Kręgosłup po zabiegach operacyjnych – nie zawsze oczywiste | Maciej Guziński
4. Siemens Healthineers

13:15 - 14:45 LUNCH

14:45 - 16:45 SESJA III

1. Choroby demielinizacyjne inne niż SM | Monika Bekiesińska-Figatowska
2. Myocarditis/ Pericarditis: Covid i nie tylko | Konrad Szymczyk
3. Diagnostyka obrazowa zapaleń naczyń OUN – co radiolog wiedzieć powinien | Joanna Bładowska
4. Ciekawe sytuacje kliniczne | Jagoda Jacków-Nowicka

16:45 - 17:10 PRZERWA KAWOWA

17:10 - 19:00 SESJA IV

1. Aging brain – co typowe dla wieku? | Edyta Szurowska
2. Kardiomiopatie – czy jest to wskazanie do MR | Małgorzata Urbańczyk
3. Duże naczynia w MR – dlaczego się boimy tego badania | Radosław Pietura
4. Ciekawe sytuacje kliniczne | Radosław Pietura

15 PAŹDZIERNIKA 2022 r.

08:30 - 10:30 SESJA V

1. Patologie kąta mm i kanału słuchowego wewnętrznego | Barbara Bobek Billewicz
2. Zatoka jamista | Paweł Brzegowy
3. Imaging of Pediatric Non-Traumatic Neuroemergencies | Giovanni Morana
4. Ciekawe sytuacje kliniczne | Dobromiła Barańska

10:30 - 11:00 PRZERWA KAWOWA

11:00 - 12:30 SESJA VI

1. Zmiany imitujące i kameleony udaru – jak je rozpoznać? | Jerzy Walecki
2. Praktyczne spojrzenie na obrazowanie i kwalifikacja pacjentów do leczenia wewnątrznaczyniowego wczesnej fazy udaru niedokrwinnego mózgu | Wojciech Poncyłjusz
3. Obrazowanie ściany naczyniowej w MR | Łukasz Zwarzany

13:00 - 15:00 LUNCH

Zakwaterowanie podczas konferencji:
Hotel Warszawianka, Jachranka 77, 05-140 Serock

PP-GAD-PL-0218-1

MAGNETOM Free.Max

SIEMENS
Healthineers

Stworzony, by
przetłamać bariery

0,7 litra
ciekłego helu

pierwszy na świecie MR z otworem gantry

80 cm

obciążenie stołu pacjenta do

320 kg

High-V MR

zmiana paradygmatu w obrazowaniu płuc



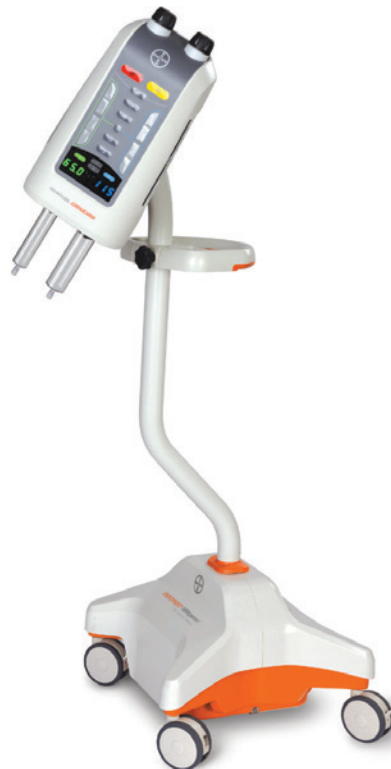

CE 2797

medrad® MRXperion
MR Injection System